

Coronas estéticas en incisivos centrales superiores

PRÓTESIS DE DISILICATO DE LITIO

Coronas estéticas en incisivos centrales superiores

DR. ANTONIO BOWEN ANTOLÍN



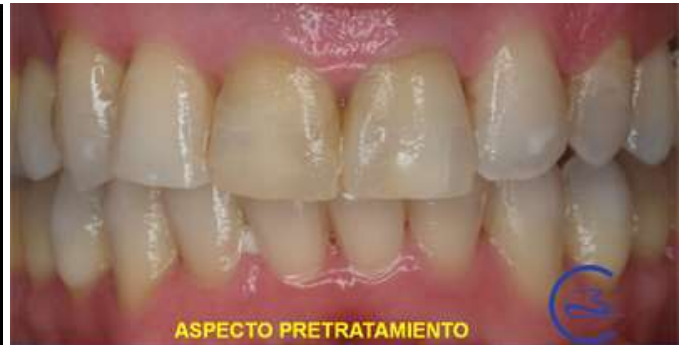

ASPECTO PRETRATAMIENTO



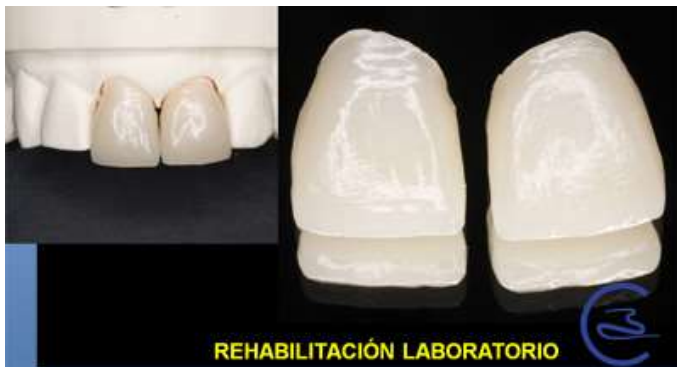

REHABILITACIÓN LABORATORIO



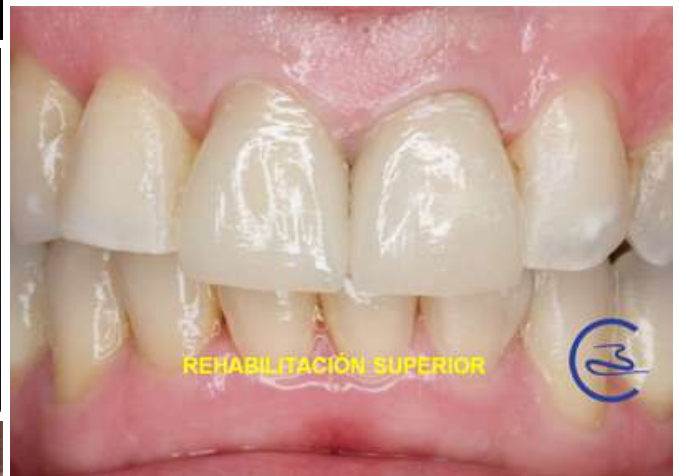

REHABILITACIÓN SUPERIOR



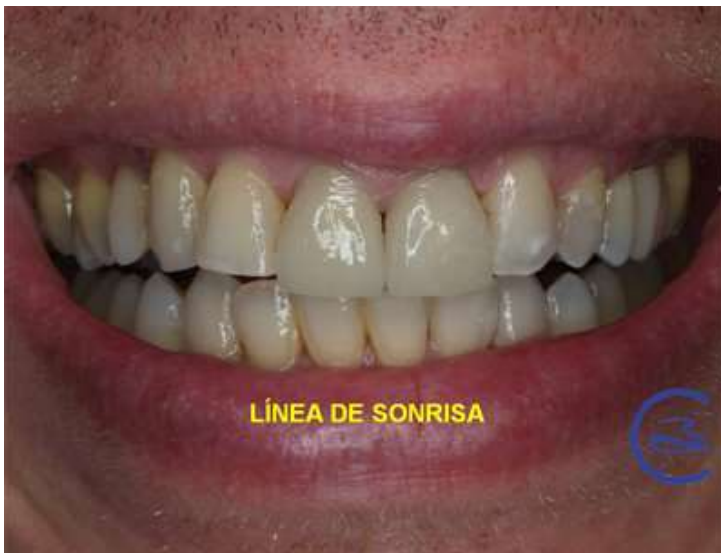

LÍNEA DE SONRISA



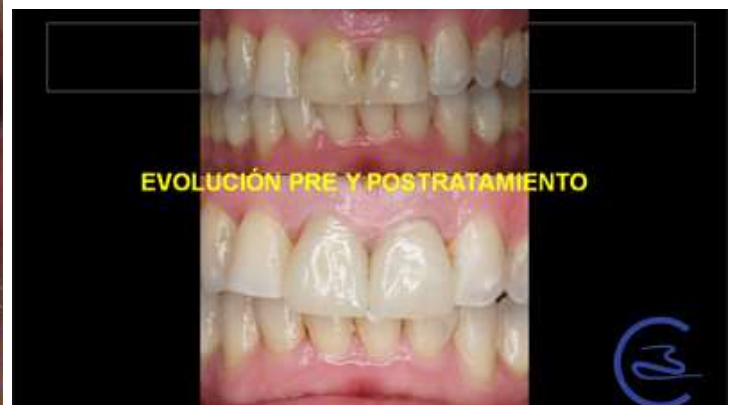

EVOLUCIÓN PRE Y POSTRATAMIENTO